

## 審査委員症例呈示

審査委員 宮下 勝志

中立咬合(叢生歯列・両突歯列)症例

- ・上下顎両側第一小臼歯4本の抜歯→スタンダードエッジワイズ装置により治療
- ・治療期間28ヶ月

矯正治療前



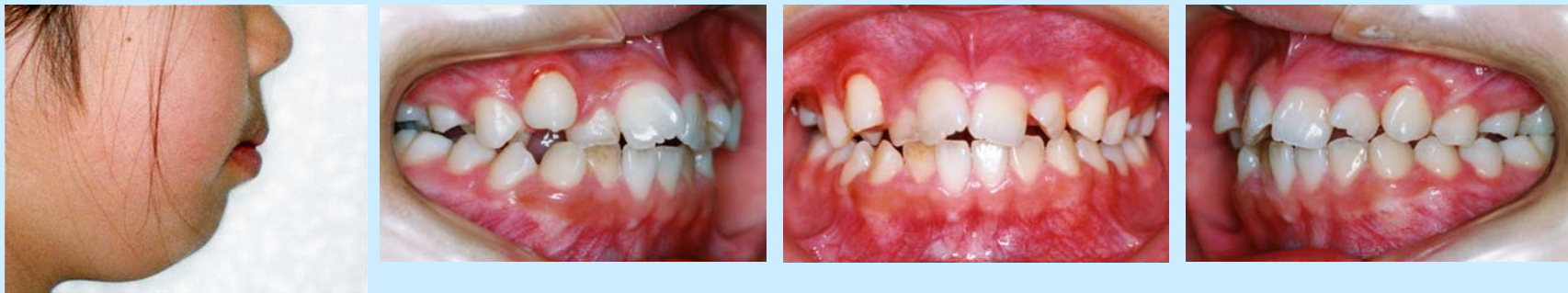

矯正治療後

