

審査委員症例呈示

審査委員 澤端 喜明

下突咬合、偏位咬合症例

- ・上顎左右側第二小臼歯2本、下顎左右側第一小臼歯2本の抜歯→スタンダードエッジワイズ装置により治療
- ・治療期間34ヶ月

矯正治療前



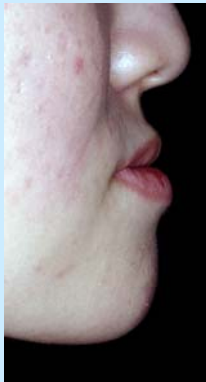

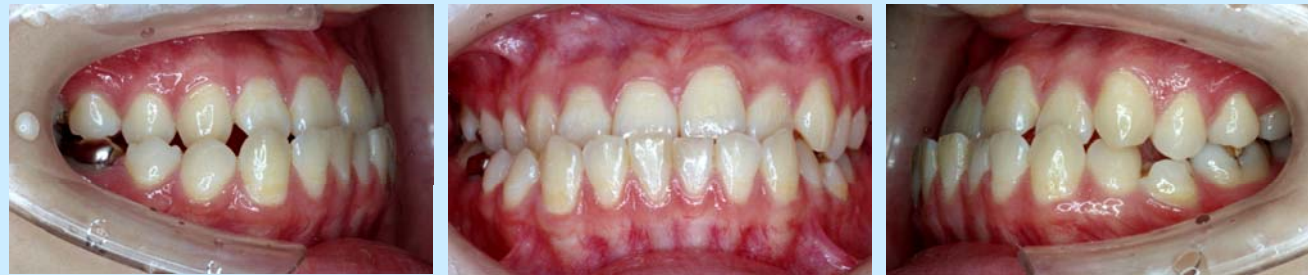

矯正治療後

